

Patient: _____ Alter: _____

Tierarzt/Tierärztin: _____ Datum: _____



Zahnuntersuchung – Katze



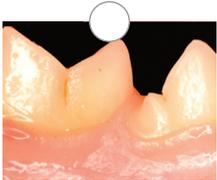

PHASE 0

Klinisch normal

Die Zähne Ihrer Katze sehen gesund aus.



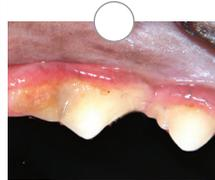

PHASE 1

Nur Gingivitis

Ihre Katze kann einen schlecht riechenden Atem, etwas Zahnsteinbildung und gerötetes Zahnfleisch aufweisen.



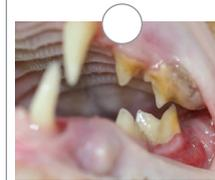

PHASE 2

Frühe Parodontitis

Ihre Katze kann einen stärker riechenden Atem, ein stärker gerötetes Zahnfleisch, eine vermehrte Zahnsteinbildung und Zahnverfärbungen aufweisen.



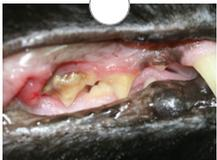

PHASE 3

Mäßige Parodontitis

Diese Phase wird durch einen sehr schlecht riechenden Atem, eine starke Zahnsteinbildung vor allem an den Molaren, stark verfärbte Zähne und ein sehr stark gerötetes Zahnfleisch gekennzeichnet. Möglicherweise kaut Ihre Katze bevorzugt auf einer Seite.



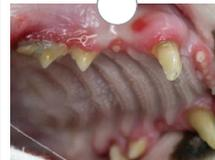

PHASE 4

Fortgeschrittene Parodontitis

Sie werden wahrscheinlich feststellen, dass Ihre Katze einen äußerst schlecht riechenden Atem hat und Anzeichen von Schmerzen zeigt, indem sie sich nicht am Kopf berühren lässt und das Futter fallen lässt, wenn sie versucht zu kauen.

Alle Fotos ©Lisa Milella BVSc DipEVDC MRCVS

EMPFEHLUNGEN:

Medikamente: _____

Fütterung: _____

Behandlungsplan: _____

Nächster Termin: _____

Spezielle Anmerkungen: _____

Um mehr über die
Zahngesundheit bei
Katzen zu erfahren,
scannen Sie diesen Code:

© Mars Petcare 2025

Zahnstatus – Katze

Zähne, die besondere Aufmerksamkeit erfordern, gezogen werden müssen oder fehlen.



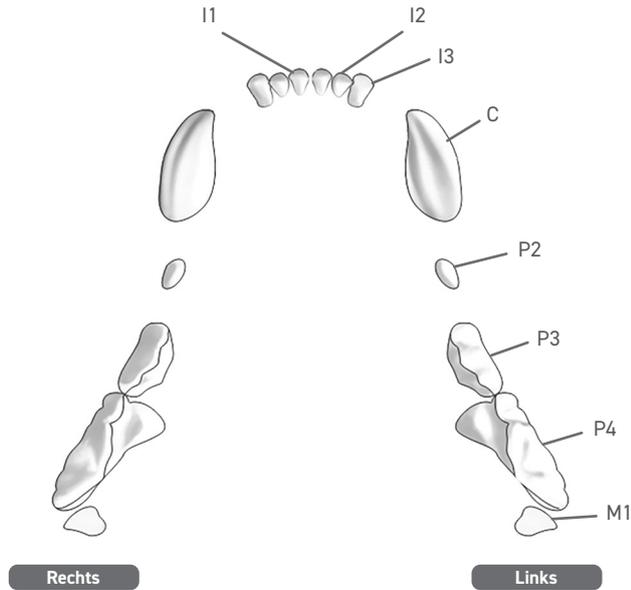

**OBERKIEFER
(oben)**



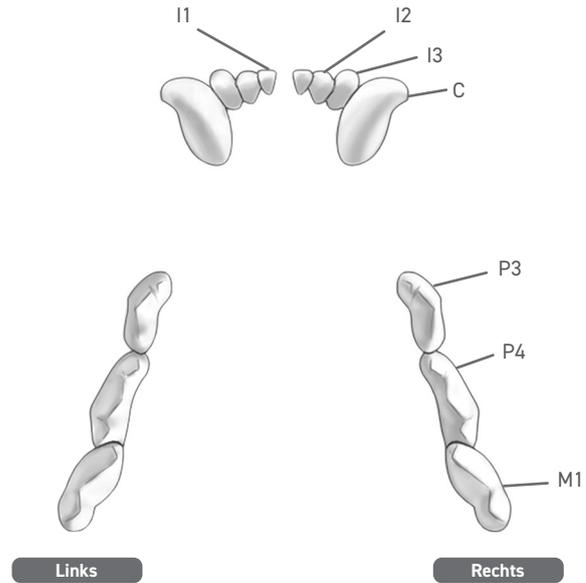

**UNTERKIEFER
(unten)**

Legende:

I= Incisivus oder Schneidezahn

C= Caninus oder Eckzahn

P= Prämolare oder vorderer Backenzahn

M= Molare oder hinterer Backenzahn