

Patient: \_\_\_\_\_ Alter: \_\_\_\_\_

Tierarzt/Tierärztin: \_\_\_\_\_ Datum: \_\_\_\_\_



## Zahnuntersuchung – Hund



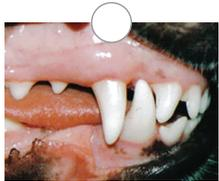

### PHASE 0

#### Klinisch normal

Die Zähne Ihres Hundes sehen gesund aus.



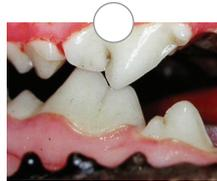

### PHASE 1

#### Nur Gingivitis

Ihr Hund kann einen schlecht riechenden Atem, etwas Zahnsteinbildung und gerötetes Zahnfleisch aufweisen.



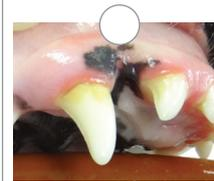

### PHASE 2

#### Frühe Parodontitis

Ihr Hund kann einen stärker riechenden Atem, ein stärker gerötetes Zahnfleisch, eine vermehrte Zahnsteinbildung und Zahnverfärbungen aufweisen.



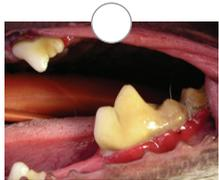

### PHASE 3

#### Mäßige Parodontitis

Diese Phase wird durch einen sehr schlecht riechenden Atem, eine starke Zahnsteinbildung vor allem an den Molaren, stark verfärbte Zähne und ein sehr stark gerötetes Zahnfleisch gekennzeichnet. Möglicherweise kaut Ihr Hund bevorzugt auf einer Seite.



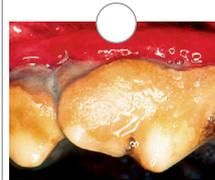

### PHASE 4

#### Fortgeschrittene Parodontitis

Sie werden wahrscheinlich feststellen, dass Ihr Hund einen äußerst schlecht riechenden Atem hat und Anzeichen von Schmerzen zeigt, indem er sich nicht am Kopf berühren lässt und sein Futter fallen lässt, wenn er versucht zu kauen.

Alle Fotos ©Lisa Milella BVSc DipEVDc MRCVS

## EMPFEHLUNGEN:

Medikamente: \_\_\_\_\_

Fütterung: \_\_\_\_\_

Behandlungsplan: \_\_\_\_\_

Nächster Termin: \_\_\_\_\_

Spezielle Anmerkungen: \_\_\_\_\_

Um mehr über die  
Zahngesundheit bei  
Hunden zu erfahren,  
scannen Sie diesen Code:

© Mars Petcare 2025

# Zahnstatus – Hund

Zähne, die besondere Aufmerksamkeit erfordern, gezogen werden müssen oder fehlen.



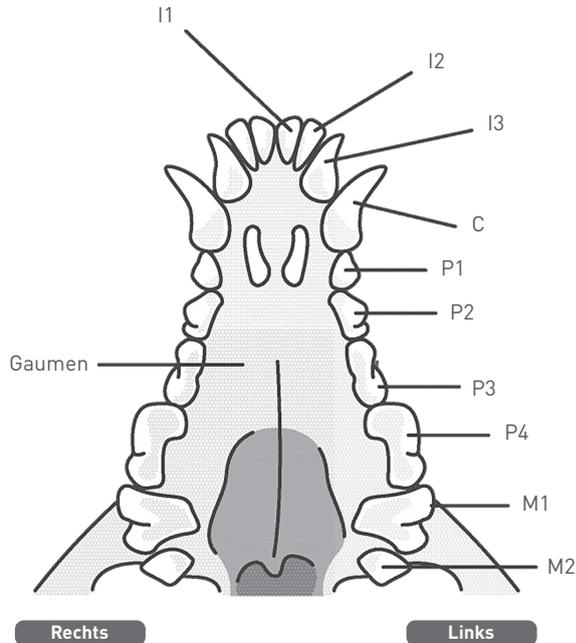

**OBERKIEFER**  
(oben)



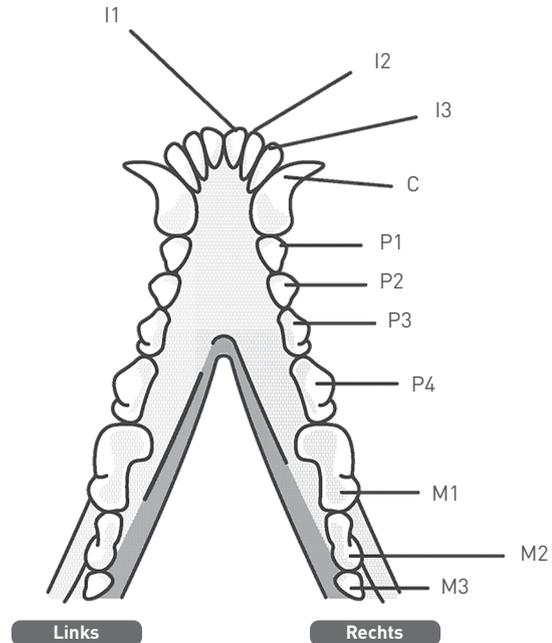

**UNTERKIEFER**  
(unten)

Legende:

I= Incisivus oder Schneidezahn

P= Prämolare oder vorderer Backenzahn

C= Caninus oder Eckzahn

M= Molar oder hinterer Backenzahn